

Результаты лечения пациентов в центре лазерной медицины ВОДКБ



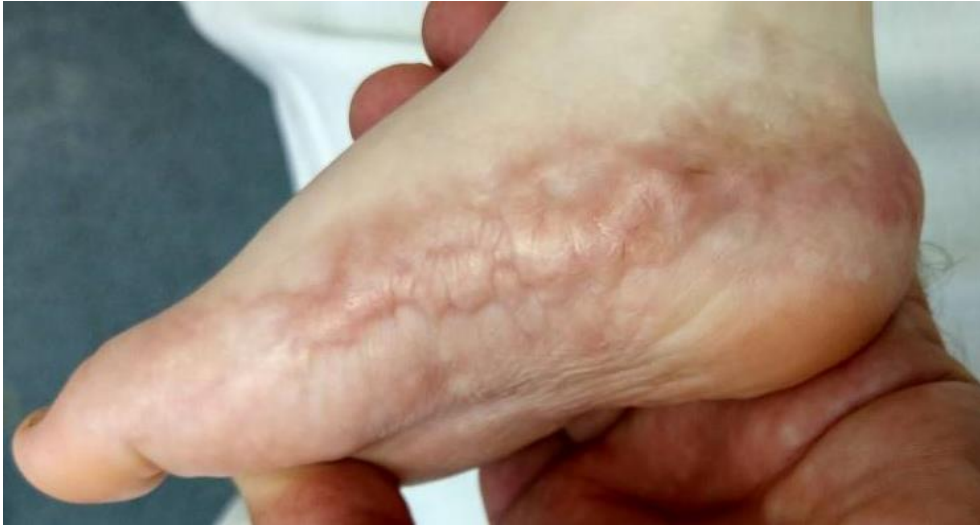

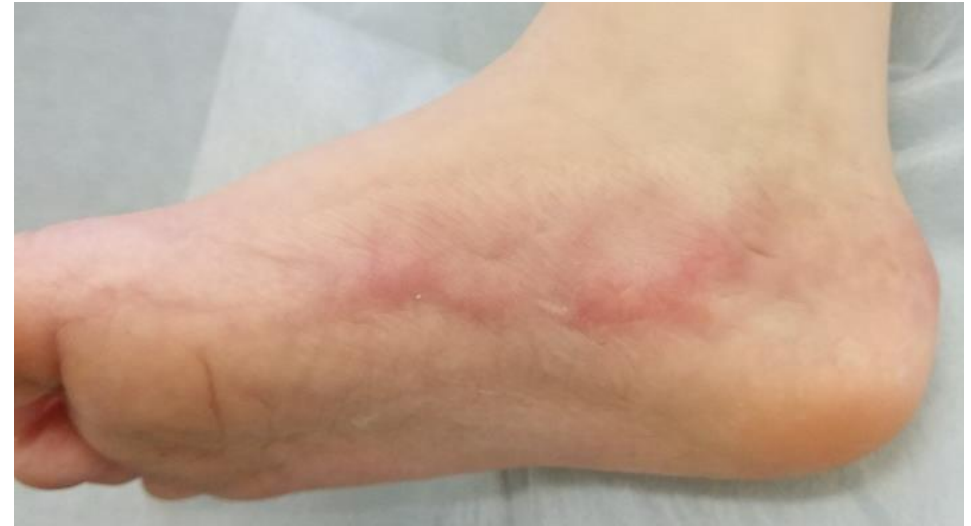

Послеожоговые гипертрофические рубцы правой стопы, фото до и через 3 месяца после лазерной фотодеструкции рубцов лазером на парах меди «Яхрома мед».



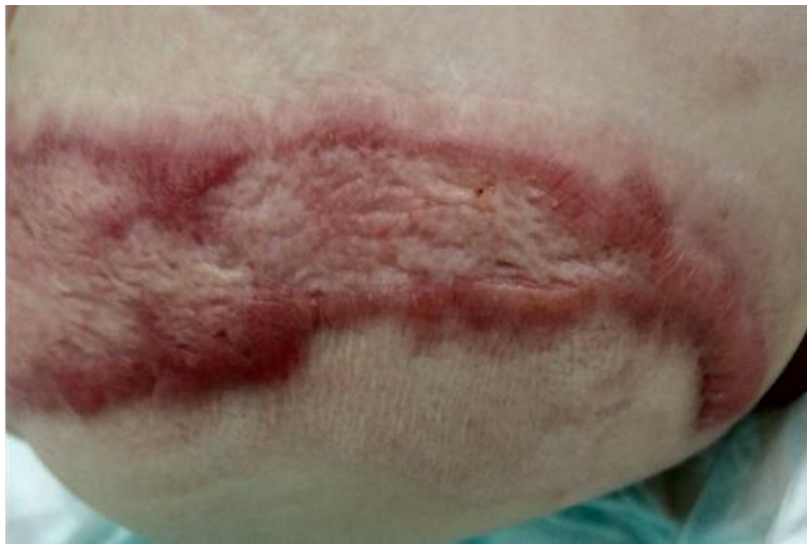

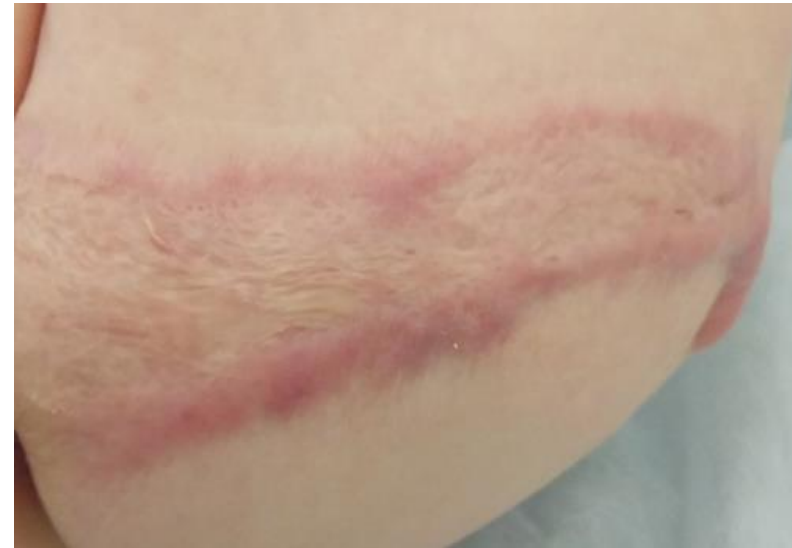

Послеожоговые гипертрофические рубцы левого бедра и ягодицы, фото до и через 3 месяца после лазерной фотодеструкции рубцов лазером на парах меди «Яхрома мед».



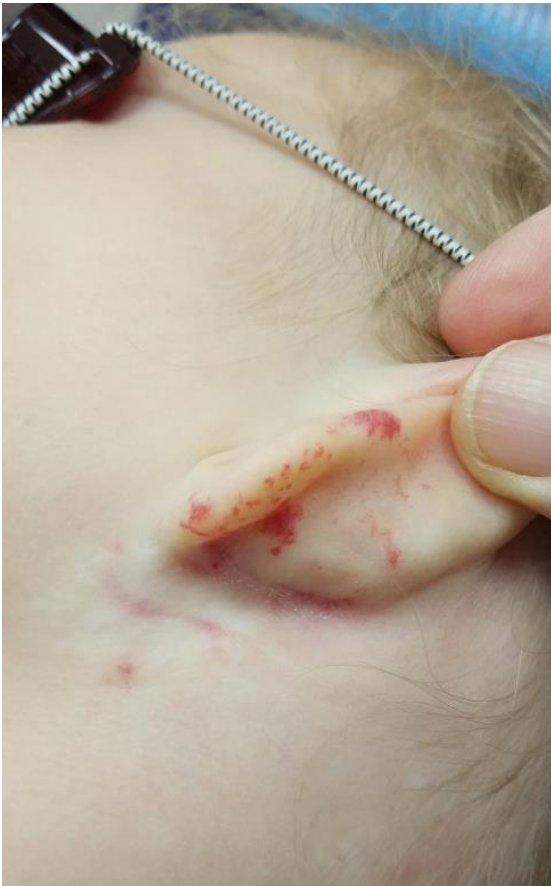

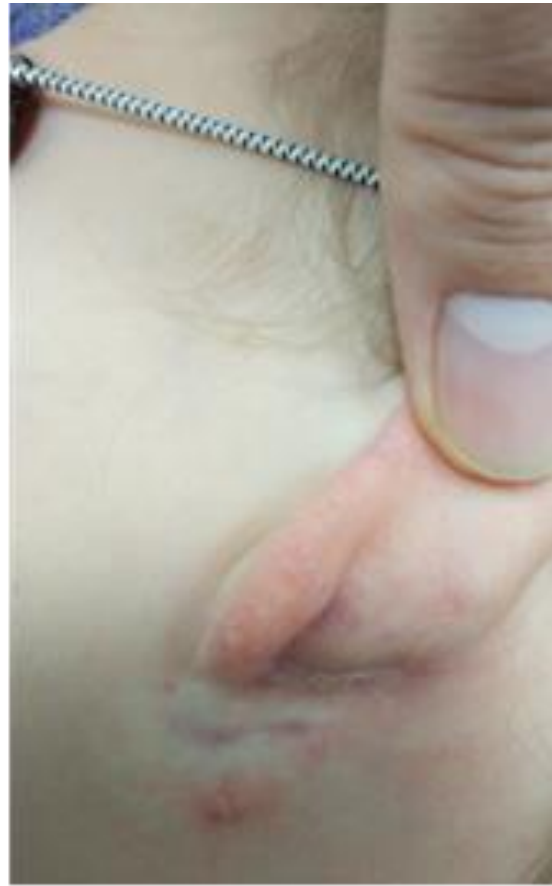

Лазерная фотодеструкция гемангиомы левой ушной раковины.

Фото до и сразу после лазерной фотодеструкции гемангиомы лазером на парах меди «Яхрома мед».



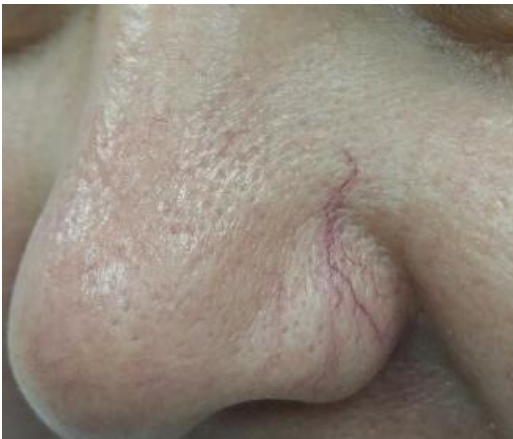

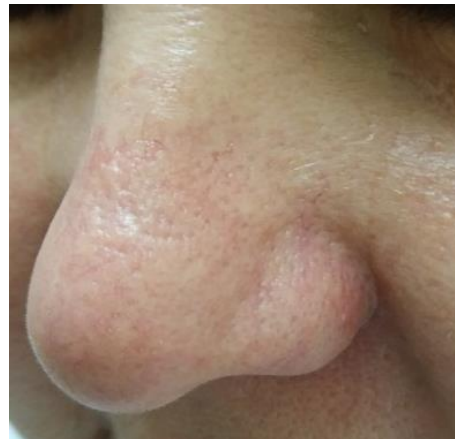

Лазерная коагуляция сосудов носа, фото до и через сутки после манипуляции



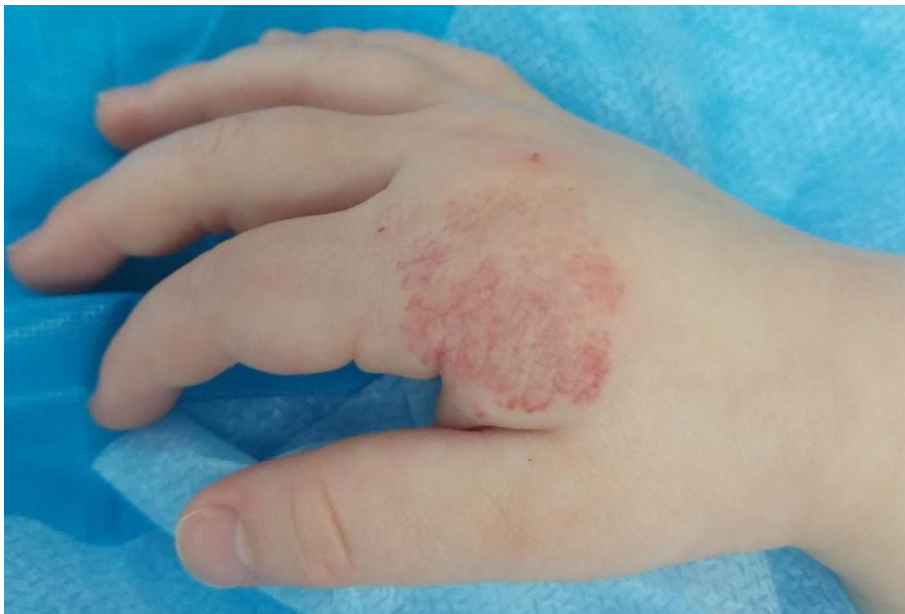

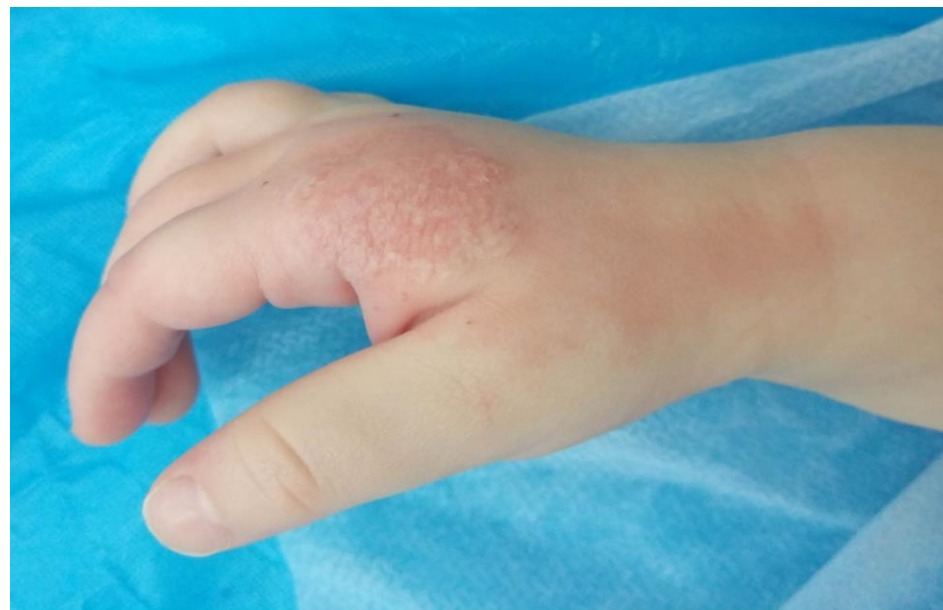

Селективная фотодеструкция гемангиомы правой кисти, фото до и сразу после лазерного воздействия